



Spis treści

V

Współczesna diagnostyka obrazowa u pacjenta po zatruciu tlenkiem węgla



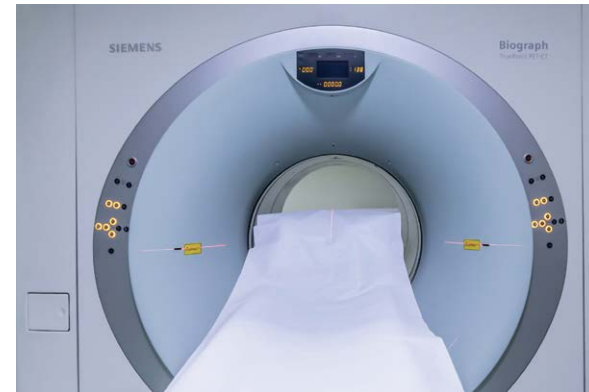

XIV

Obrazowanie jamy brzusznej (jelita cienkiego oraz grubego) rezonansem magnetycznym

Współczesna diagnostyka obrazowa u pacjentów po zatruciu tlenkiem węgla IV

Action SA – actionmed.pl IX

Radiologiczne badania obrazowe X

Obrazowanie jamy brzusznej (jelita cienkiego oraz grubego) rezonansem magnetycznym XIV

Diagnostyka raka piersi: zalety i ograniczenia XVI

Nowy tomograf uCT 550 w Przyjaznym Szpitalu w Połczynie-Zdroju XXI

Rozszerzona diagnostyka jaskry XXII

3 Teslowy dwunadajnikowy rezonans magnetyczny XXVII

Sztuczna inteligencja na froncie walki z COVID-19 XXVIII

Nowoczesny sprzęt trafi do szpitala w Kutnie. Starosta dziękuje premierowi i wojewodzie XXVIII

Dodatek tematyczny nr 1 czasopisma „Wyroby Medyczne”

Redaktor prowadzący: Katarzyna Mazur
tel. kom. 797 125 417
e-mail: katarzyna.mazur@e-wyrobymedyczne.pl

Fotoskład: Lucyna Franczyk
Korekta: Tomasz Sput

Redakcja nie odpowiada za treść ogłoszeń oraz artykułów sponsorowanych.
Zastrzegamy sobie prawo skracania i adiuścacji tekstów.
Przedruk i rozpowszechnianie artykułów i reklam opracowanych przez redakcję jest zabronione bez zgody wydawcy.

